

FOTOGRAFIA MEDICA

ACV ISQUEMICO

FOTOGRAFIA MEDICA: POR BEISSI BEATRIZ CHOQUETICLLA ROBLES OBTENIDA DE LA CAJA PETROLERA DE SALUD SANTA CRUZ-BOLIVIA





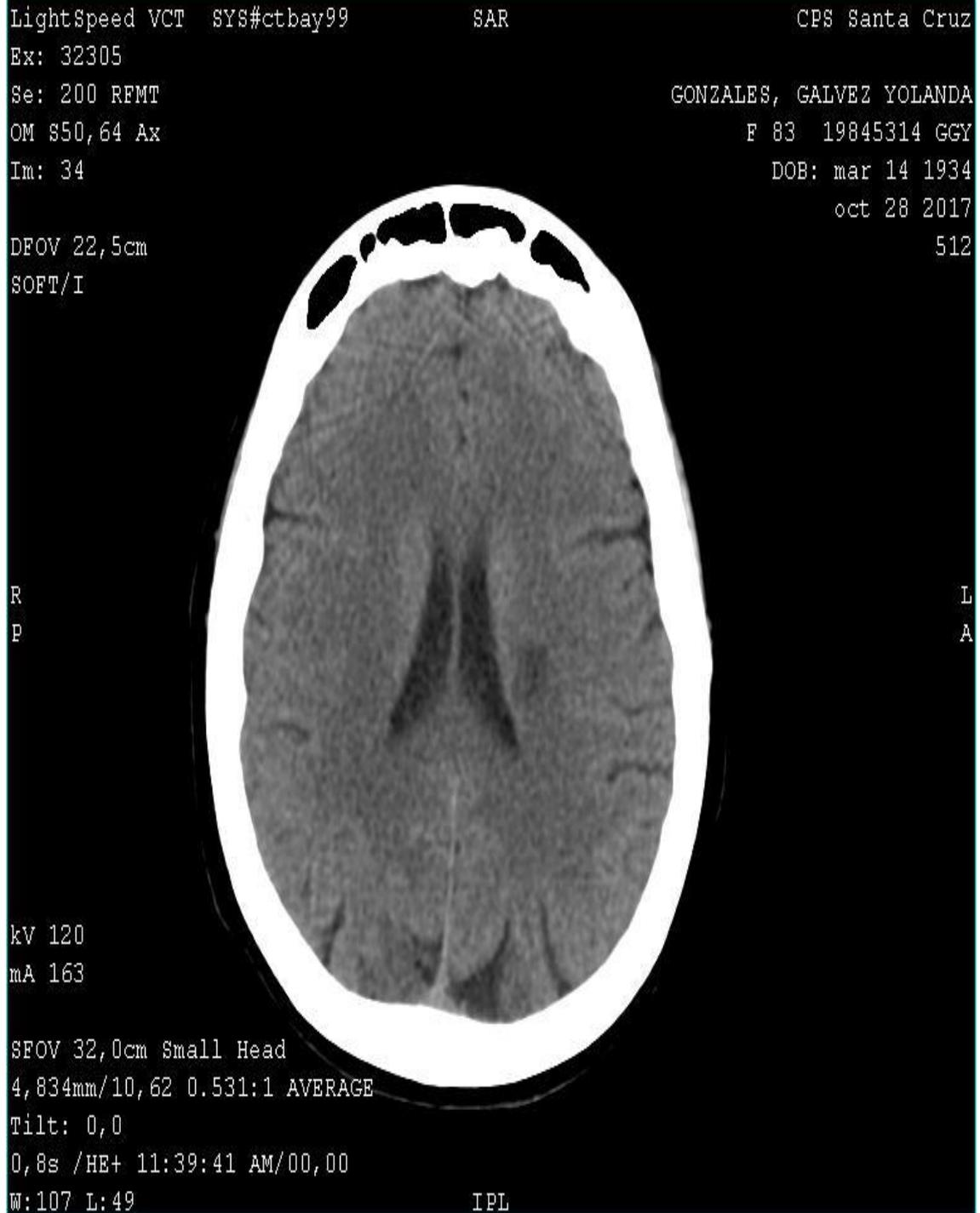

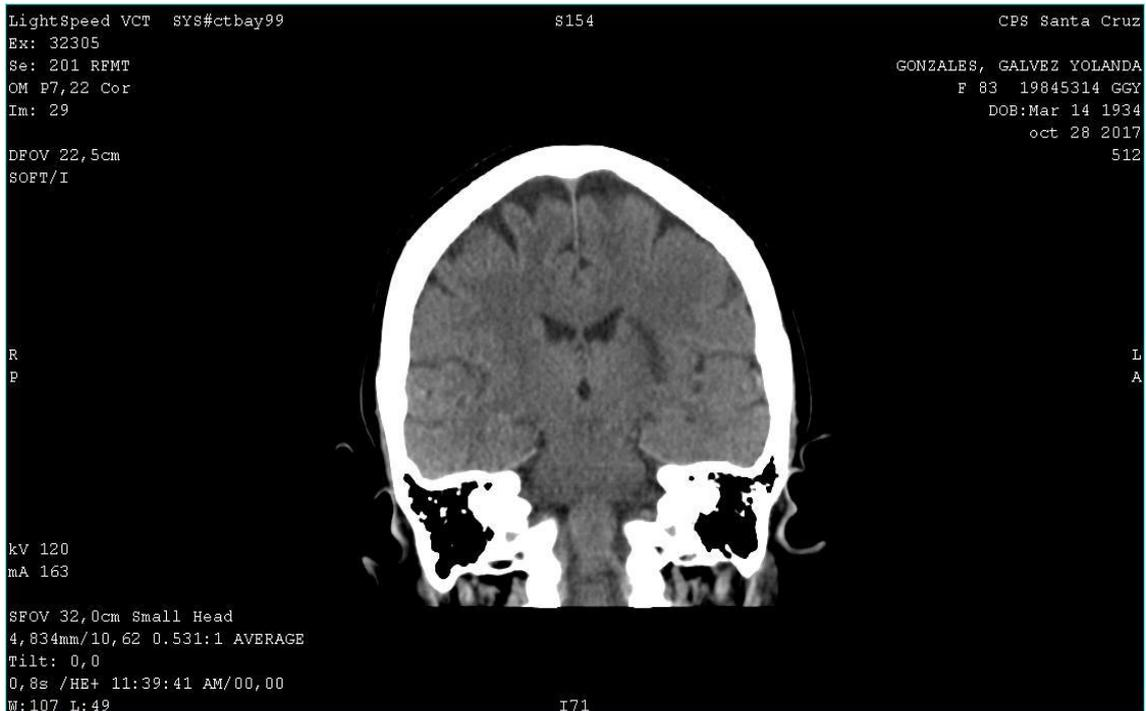

PATOLOGIA CARACTERISTICAS

Un ataque cerebral es una emergencia médica. Hay dos tipos: Isquémico y hemorrágico. El ataque cerebral isquémico es el tipo más común. En general, es causado por un coágulo sanguíneo que bloquea o tapa un vaso sanguíneo en el cerebro. Esto evita que la sangre fluya hacia éste órgano. En cuestión de minutos, las células del cerebro comienzan a morir. Otra causa es la estenosis o estrechamiento arterial. Esto puede suceder debido a la aterosclerosis, una enfermedad en la que se acumula placa en las arterias. Los ataques isquémicos transitorios se producen cuando la sangre no llega al cerebro por unos instantes. Tener un ataque isquémico transitorio puede significar que usted está en riesgo de sufrir un derrame cerebral más grave.

Los síntomas de un derrame cerebral son:

- Entumecimiento o debilidad repentina de la cara, brazo o pierna (especialmente en un lado del cuerpo)
- Confusión repentina, dificultad para hablar o entender el lenguaje
- Dificultad repentina para ver con uno o ambos ojos
- Problemas para caminar repentino, mareos, pérdida de equilibrio o coordinación
- Dolor de cabeza severo repentino sin causa conocida

Es importante tratar los ataques cerebrales lo más rápido posible

REFERENCIA BIBLIOGRAFICA

- MEDICINA INTERNA HARRISON
- MEDICINA INTERNA FARRERAS